

Angioplastia compleja

Dra Fina Mauri

ANTECEDENTES PATOLÓGICOS

- Hombre de 75 años, sin AMC, ex-fumador, HTA, DLP.
- Clínica de mes y medio de evolución de angina de esfuerzo CF II-III.
- Prueba de esfuerzo clínicamente negativa y eléctricamente positiva tardía.
- ETT sin alteraciones segmentarias de la contractilidad y con FE normal.
- Se solicita coronariografía.

- Tratamiento: AAS 100mg, clopidogrel 75mg, bisoprolol 10mg, simvastatina 10mg.

CORONARIOGRAFÍA DIAGNÓSTICA

- Enfermedad coronaria de 2 vasos: DA i CD



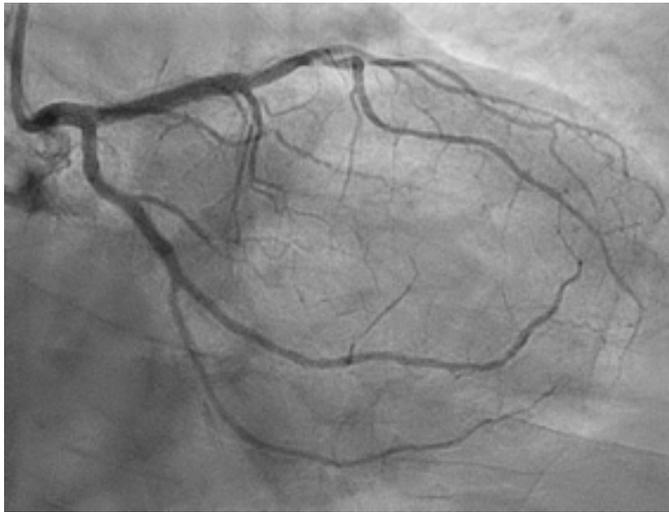

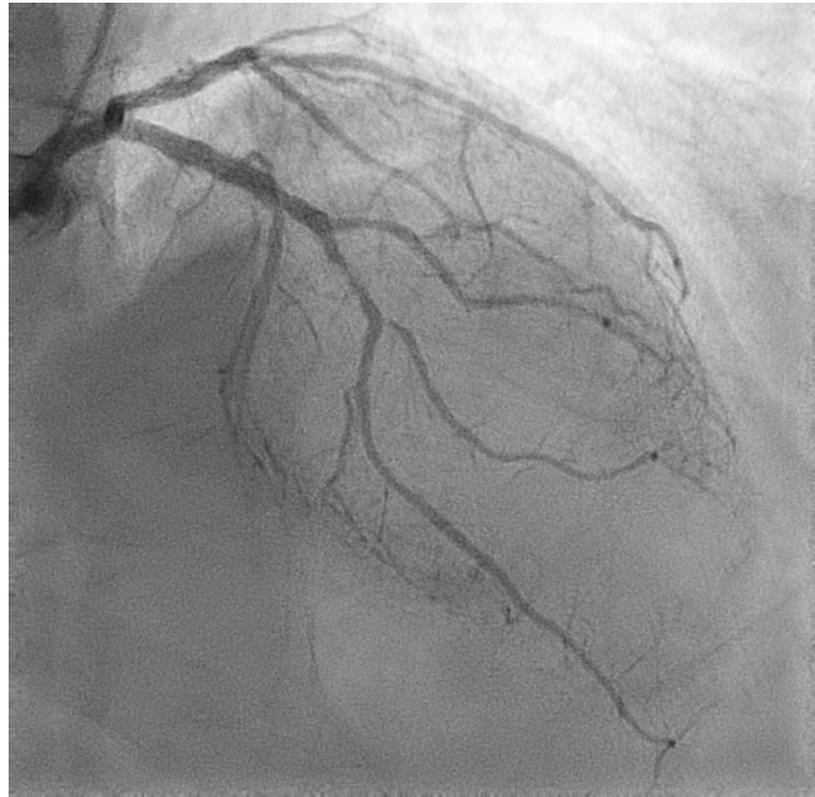

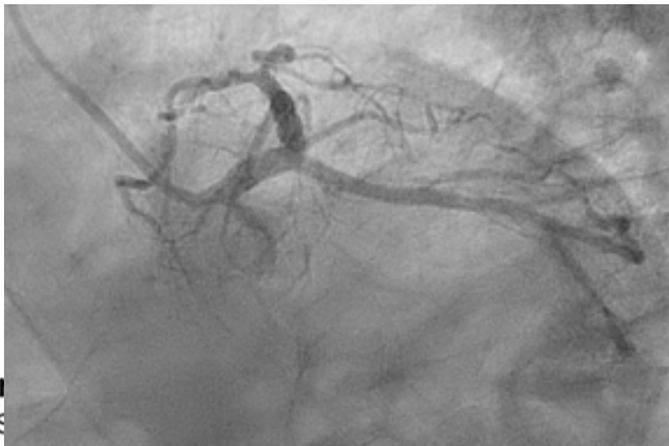

DA con lesión severa y calcificada a nivel medio

CORONARIOGRAFÍA DIAGNÓSTICA

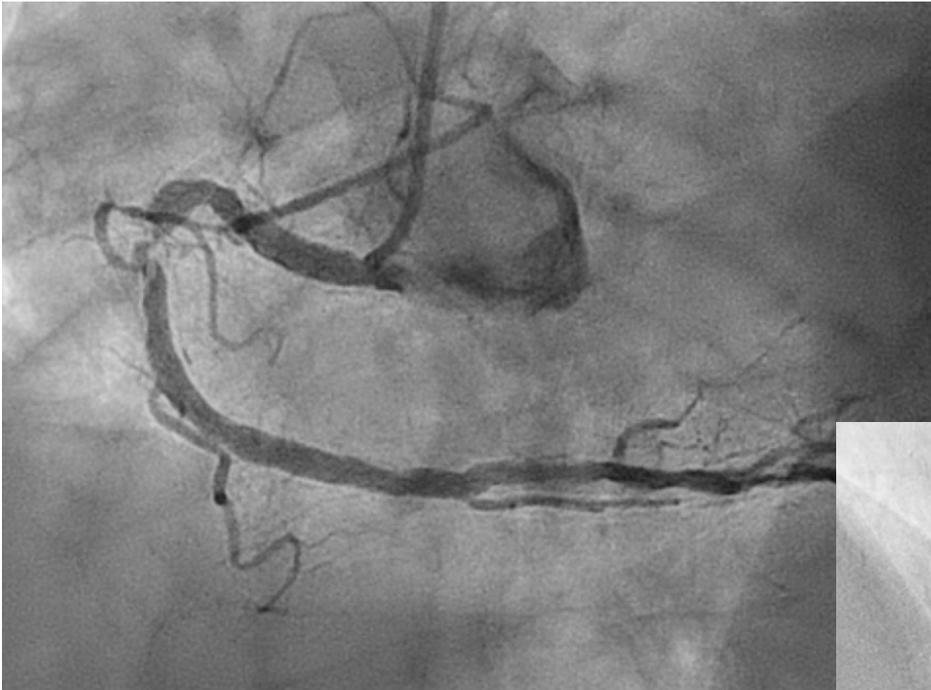

CD con lesión crítica y severamente calcificada a nivel medio



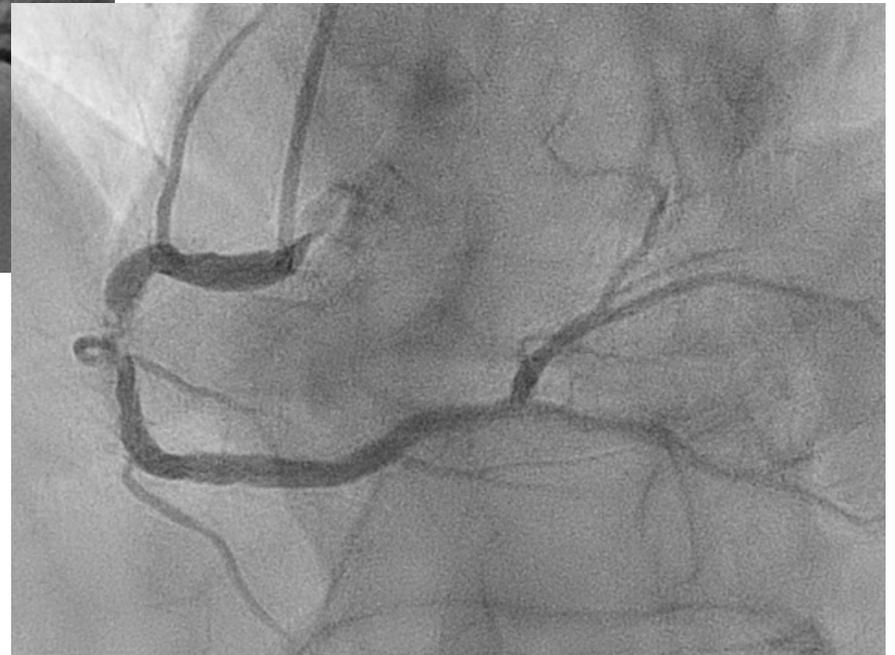

REVASCULARIZACIÓN PERCUTÁNEA

- En un primer tiempo se decide ACTP lesión CD:



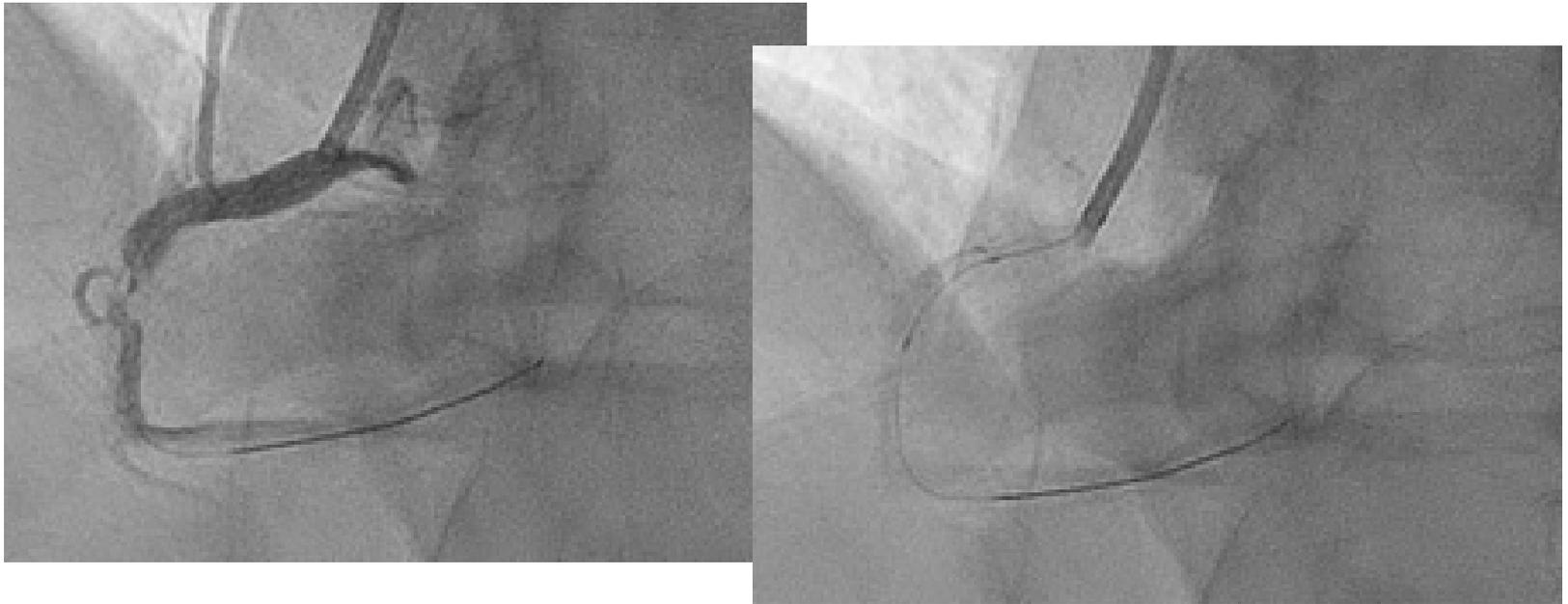

Acceso radial derecho 6F.

Catéter guía JR 4 con regular soporte. Guía Turn Trac Flex cruza lesión pero no se logra llevar distal. Balón del 1.5x15 mm no cruza la lesión.

Cambio catéter guía AR 2 con mejor soporte. Guía Turn Trac Flex a CD distal. Intercambio con microcatéter Finecross por guía de rotablación.



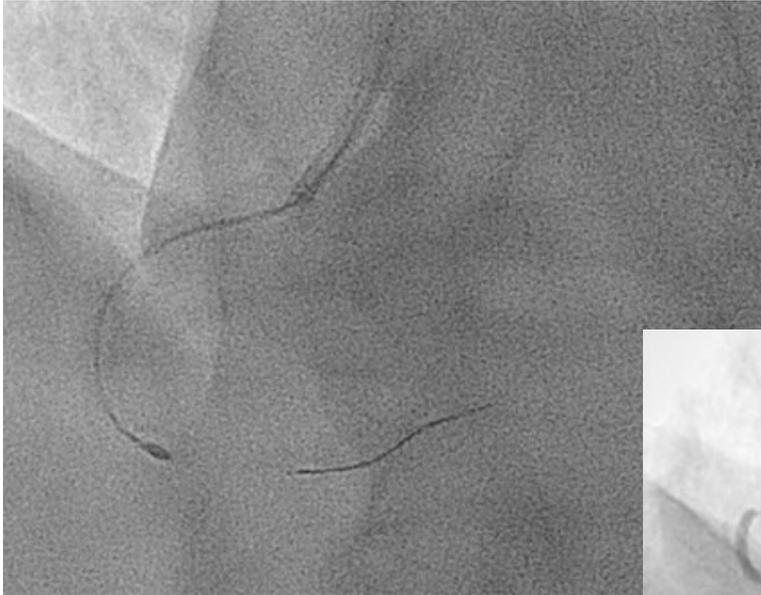

Rotablación a 178.000 rpm, 2 pasadas durante 20'' en total.







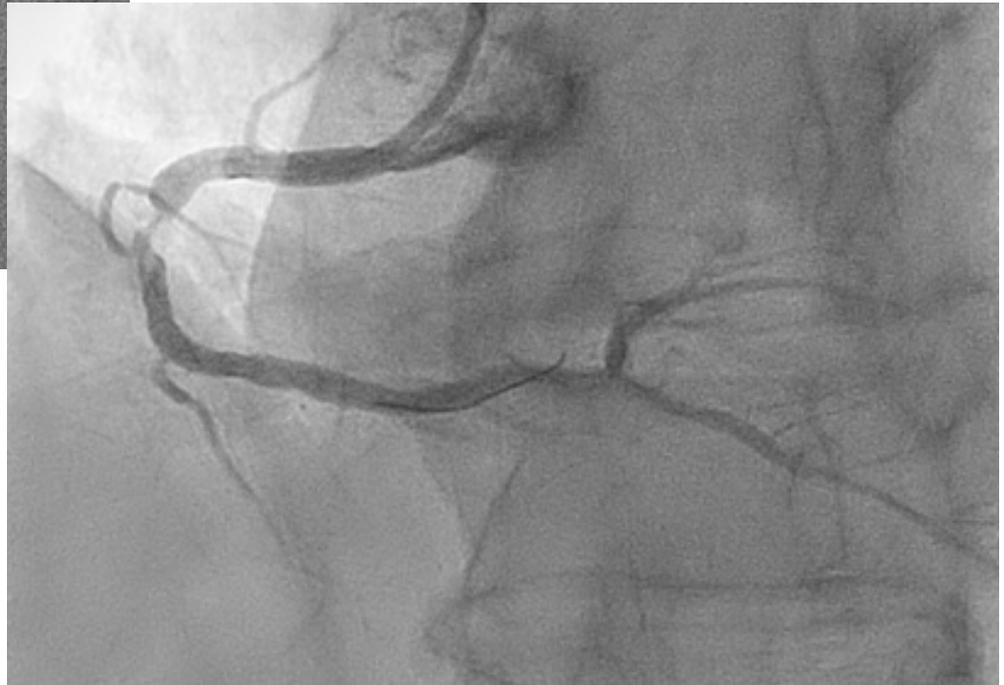

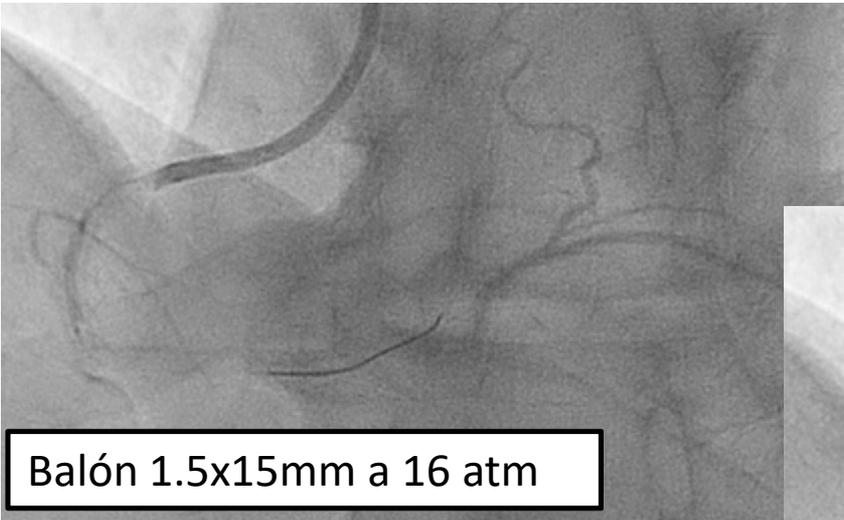

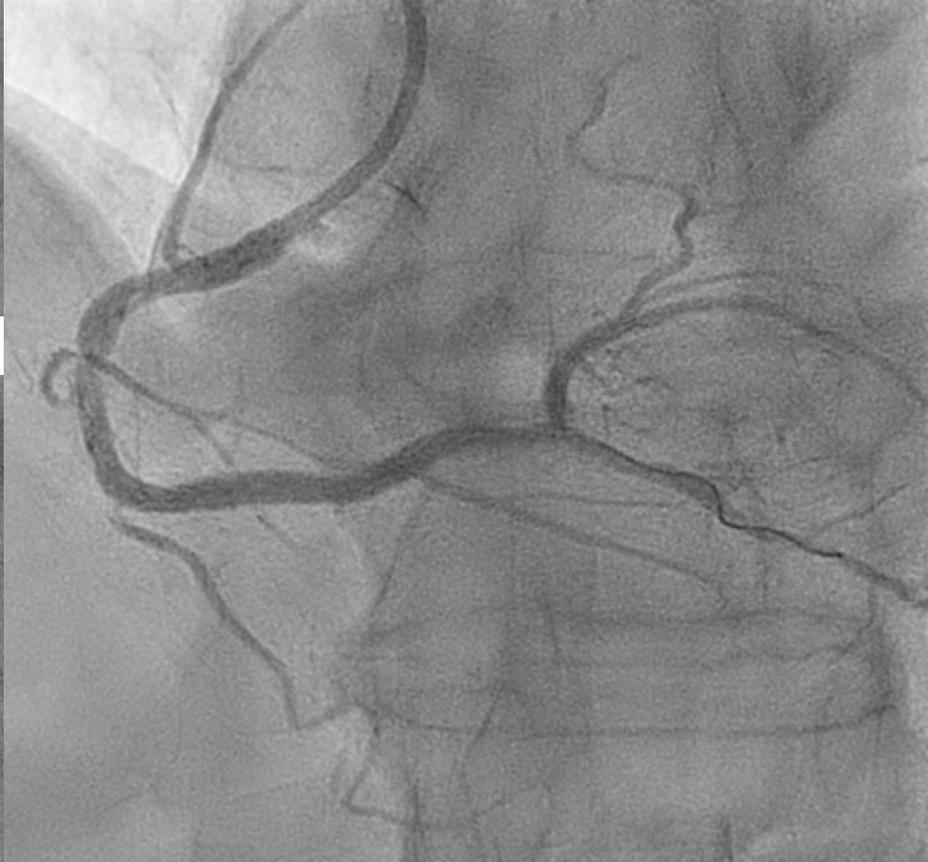

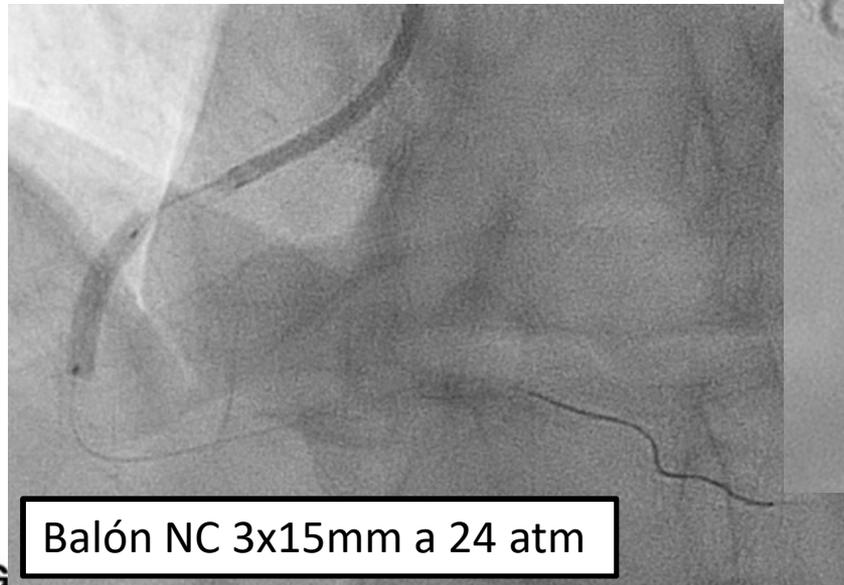

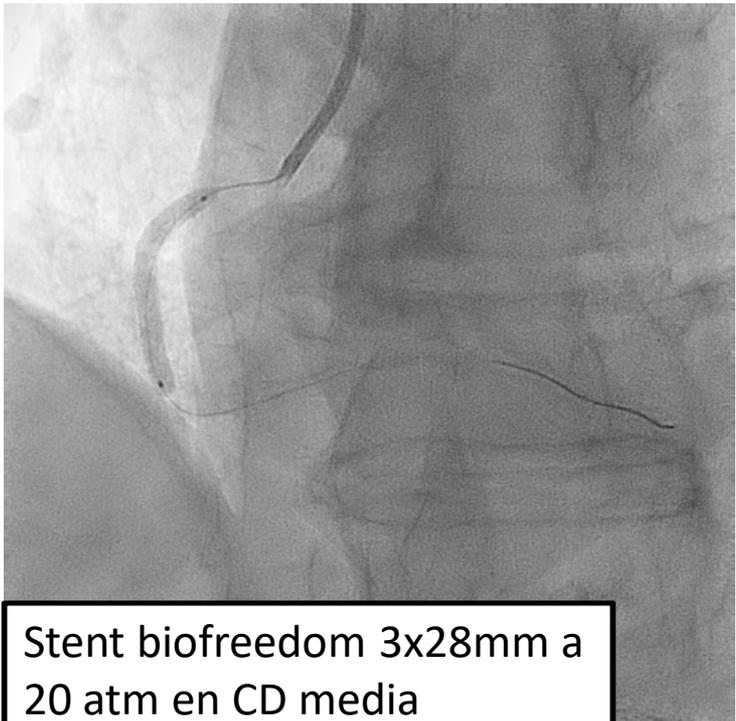

Stent biofreedom 3x28mm a
20 atm en CD media



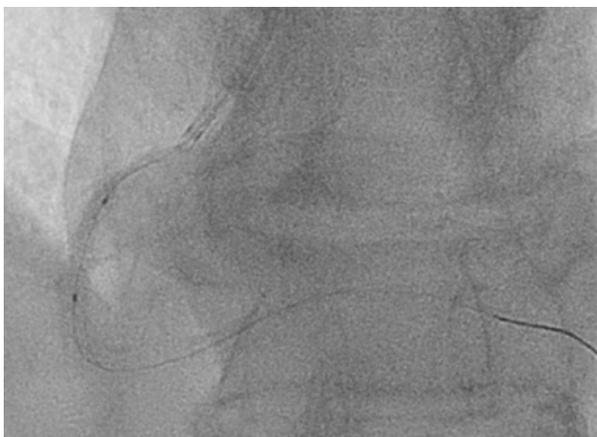

Balón NC 3x15mm a 24 atm



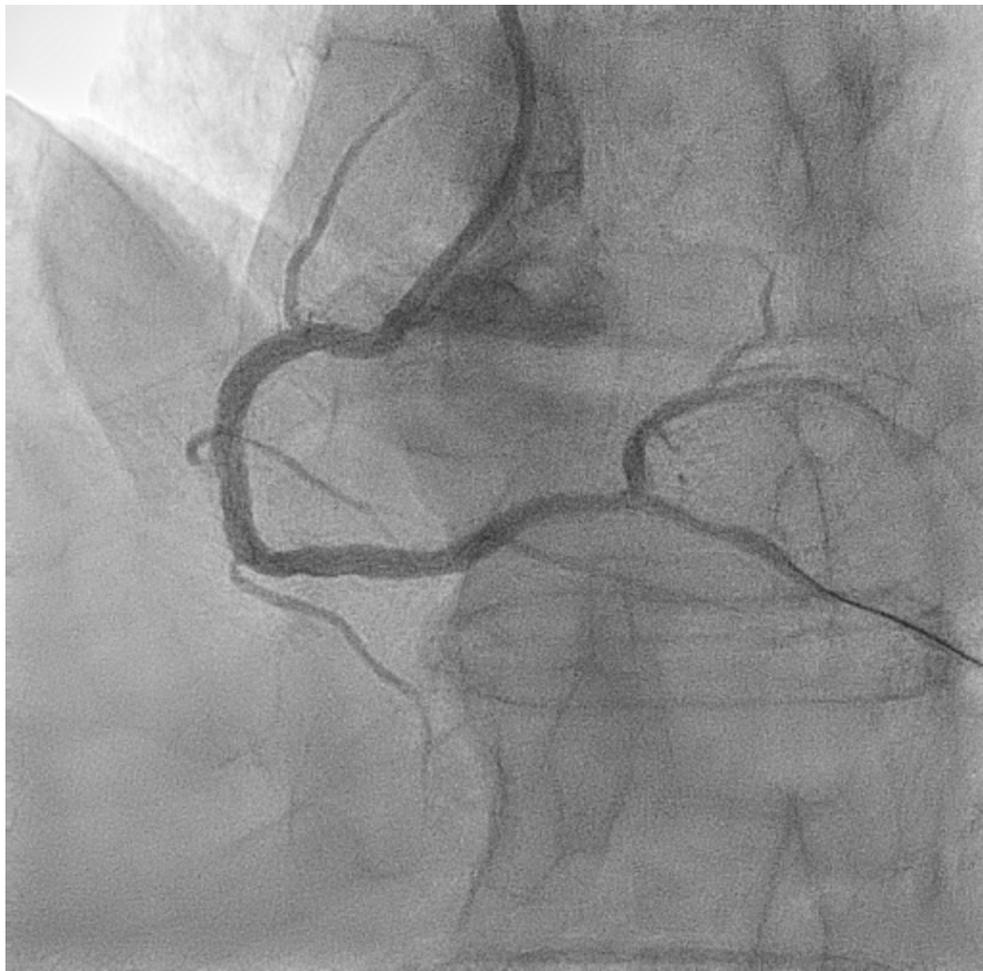

Resultado final

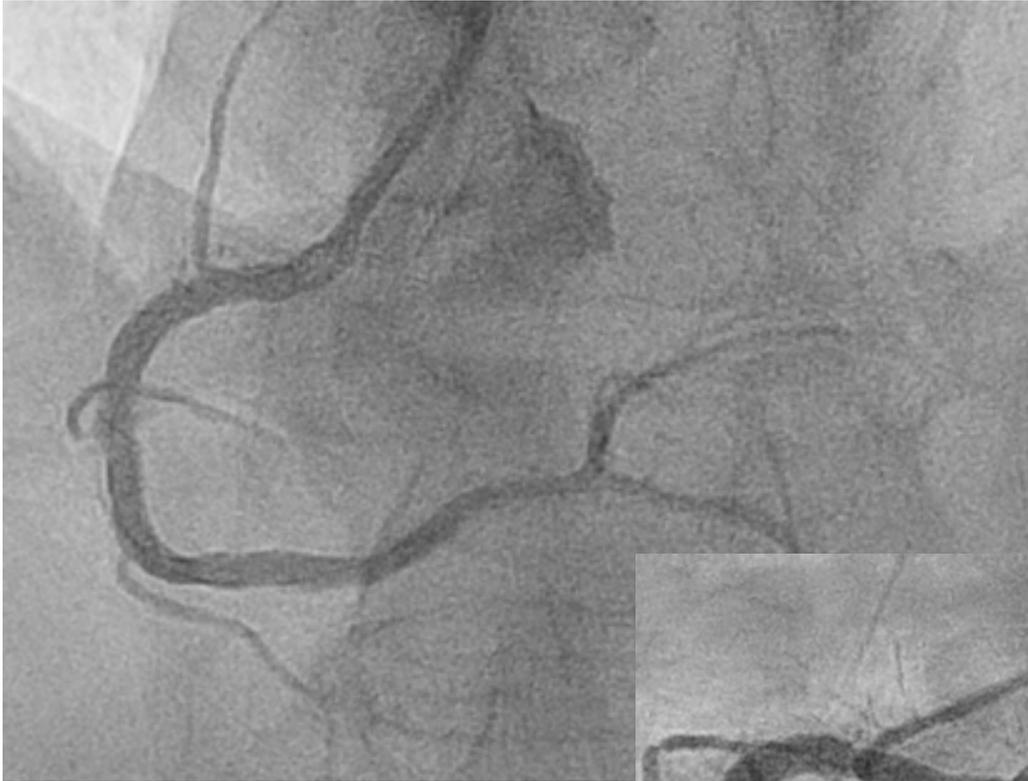

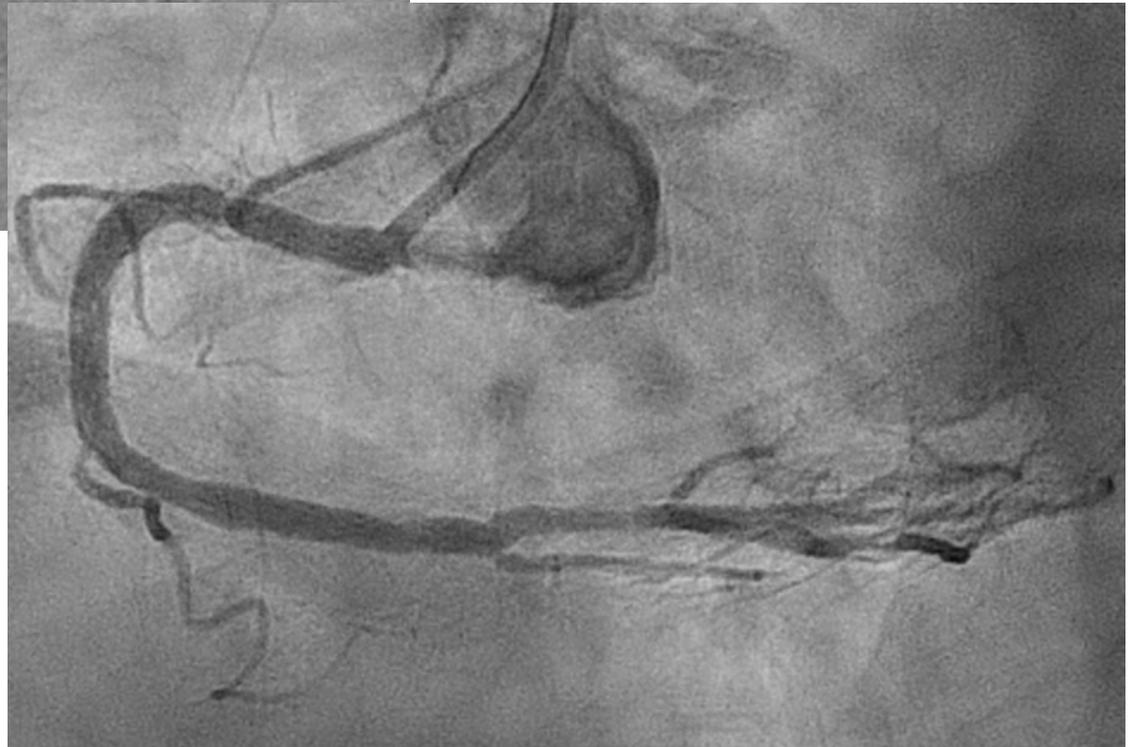

- En un segundo tiempo se realiza ACTP lesión DA:

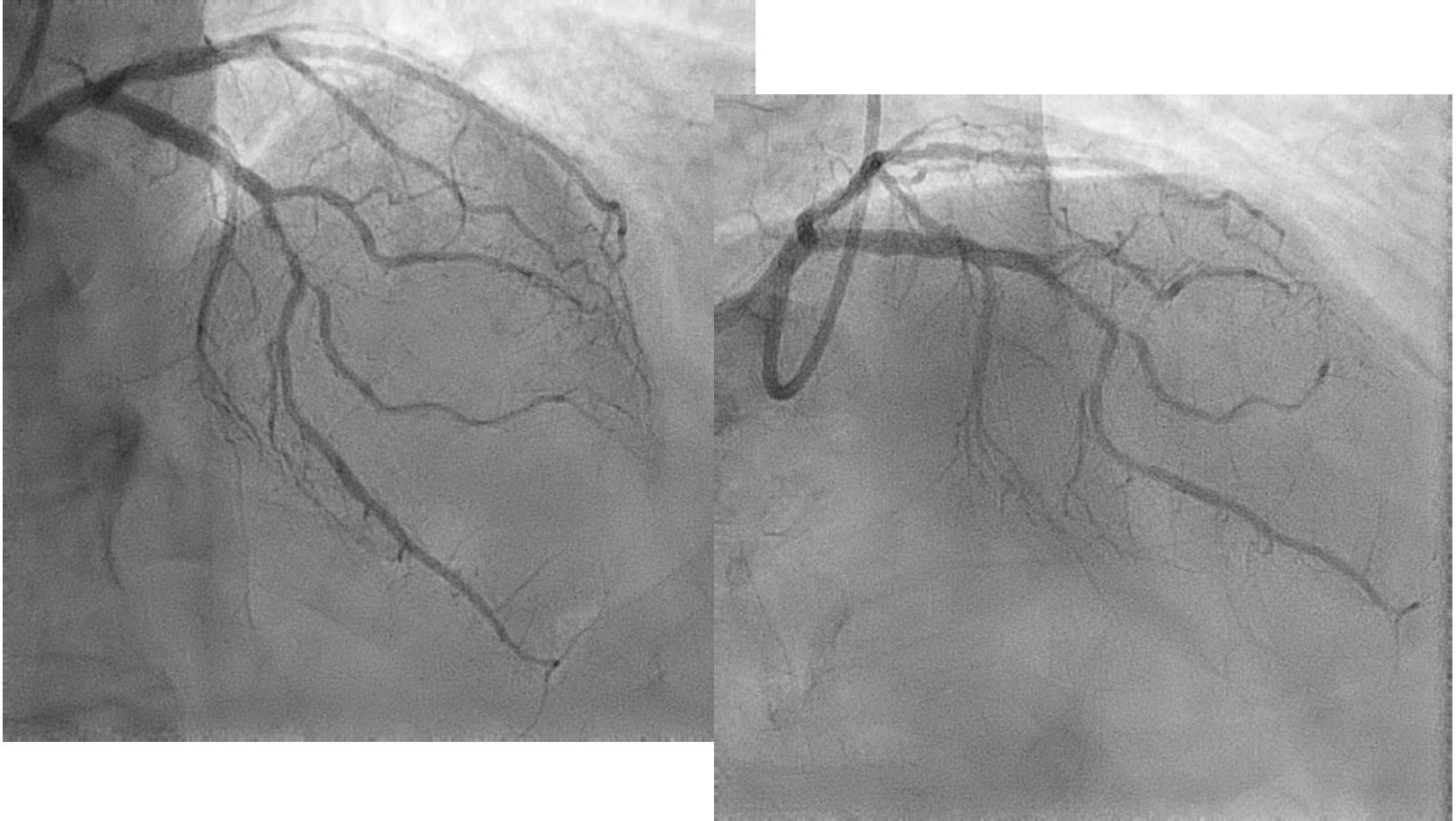

Acceso radial derecho 6F.

Catéter guía EBU 3.5. Guía BMW a DA distal. Guía BMW a segunda diagonal.



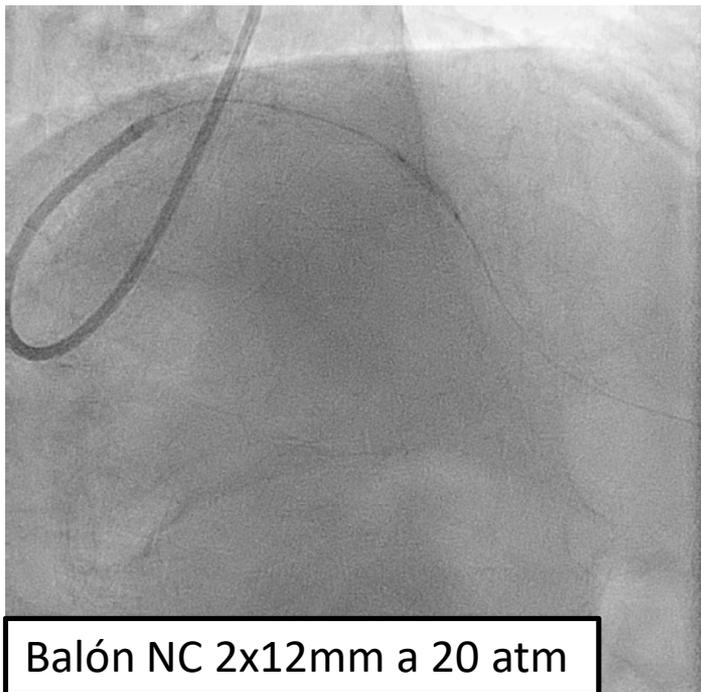

Balón NC 2x12mm a 20 atm



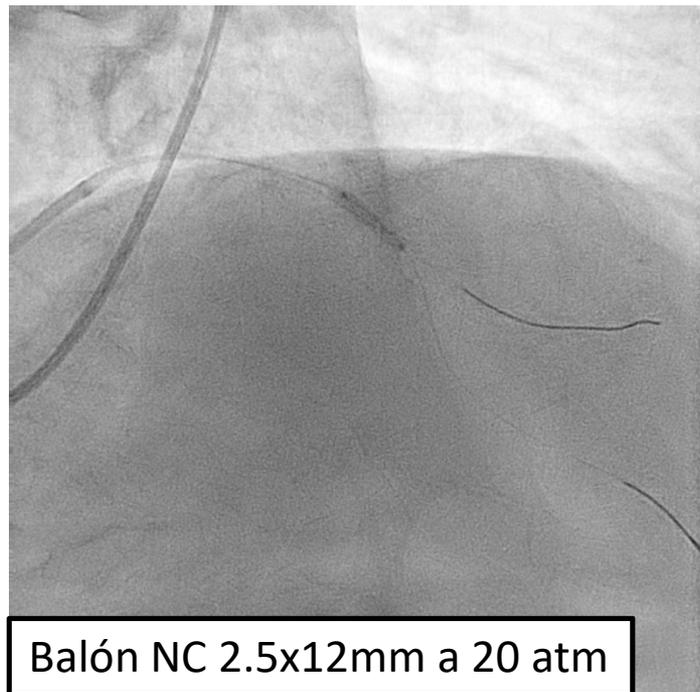

Balón NC 2.5x12mm a 20 atm



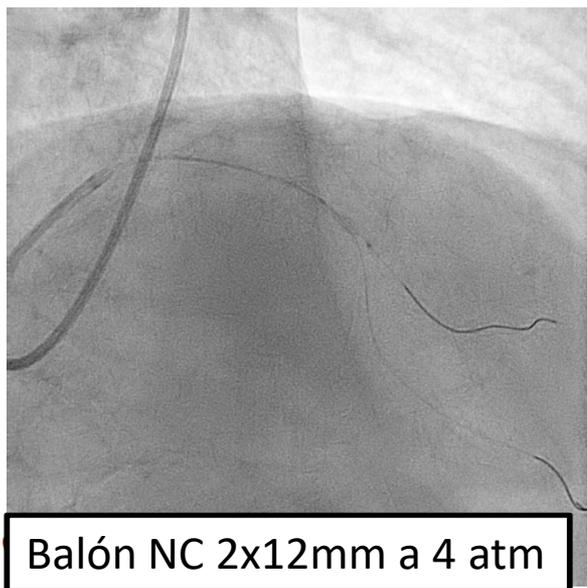

Balón NC 2x12mm a 4 atm



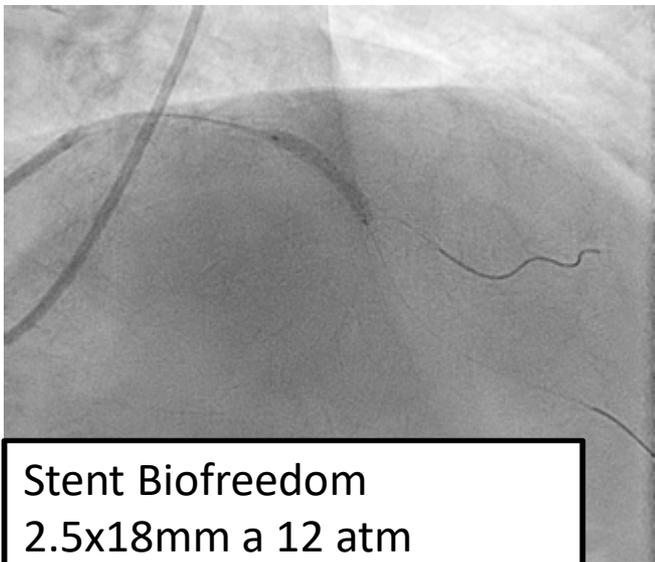

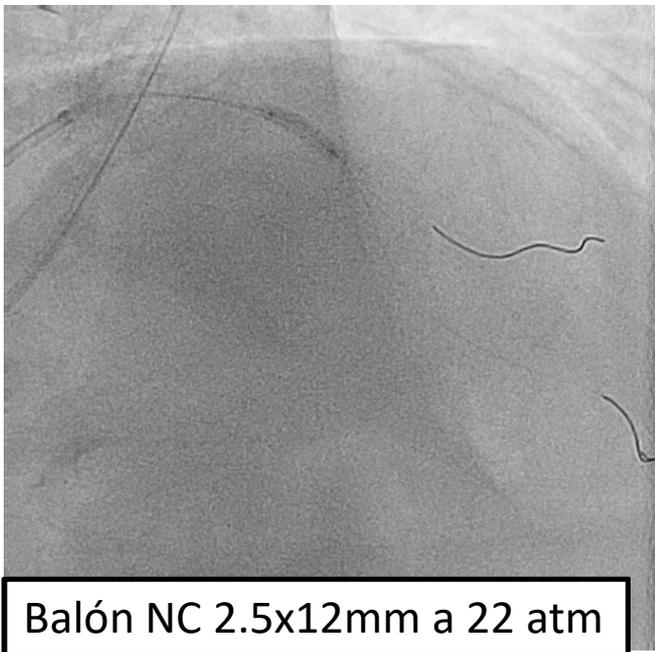

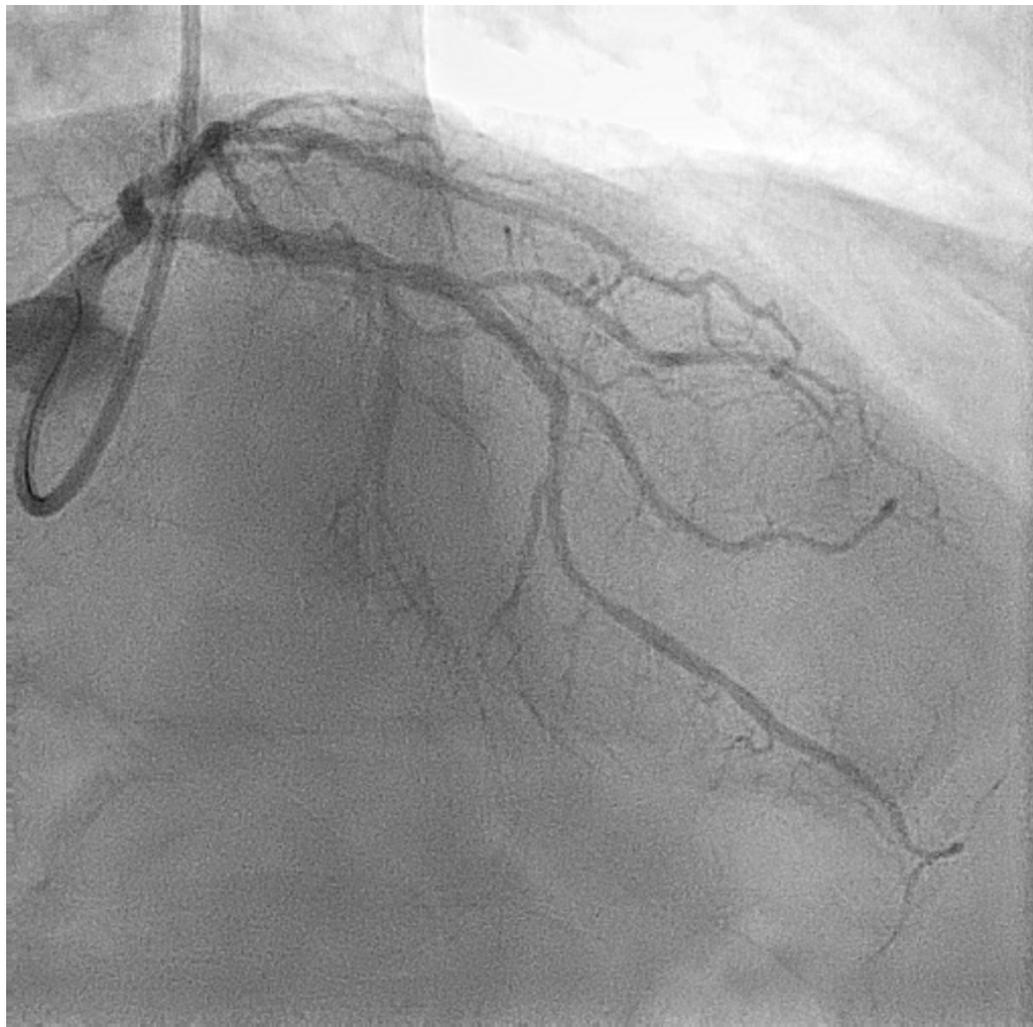

Biofreedom no es sólo un stent para los pacientes de alto riesgo de sangrado, es también un stent para casos complejos como el presentado en este report.